



JORNADAS ANDALUZAS PARA RESIDENTES y TUTORES DE MFyC

24, 25 y 26 DE MARZO

FORMATO VIRTUAL



Código: 4/339

Título: Coinfección en tiempos de pandemia: más allá del COVID-19

Autores:

1. Víctor Expósito Duque (residente de MFyC en Úbeda, Jaén)
2. Mariana Martínez Lechuga (MFyC en Úbeda, Jaén. Tutora)
3. Pablo Vílchez Megías (residente de MFyC en Úbeda, Jaén)

Caso Clínico

Motivo de consulta: Lesiones en boca y genitales

Enfoque individual, familiar y comunitario: Varón de 25 años trabajador sanitario, soltero, HSH, sin hábitos tóxicos que consulta por lesiones en boca y genitales dolorosas de comienzo hace un mes tras finalizar aislamiento domiciliario de 19 días por COVID-19. Cuenta también cuadro de cefalea, astenia, malestar general y rash urticariforme que comenzó una semana antes de Test Ag SARSCov2 positivo tras el cual presentó un cuadro clínico leve de COVID19. A la exploración persisten placas blancas bilaterales en lengua y lesiones papulosas erosionadas en pene y escroto dolorosas. Adenopatías pequeñas bilaterales no adheridas a planos profundos en varias áreas cervicales.



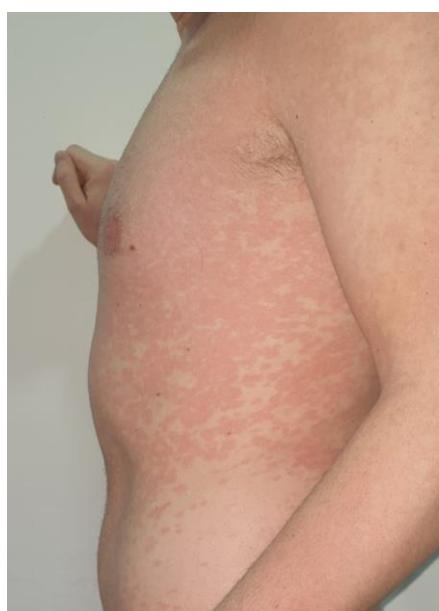

Juicio clínico: se plantea el diagnóstico diferencial entre lesiones debidas al COVID19 y otras causas tanto infecciosas como enfermedades sistémicas inflamatorias.

Evolución: Tras pruebas complementarias es diagnosticado de Sífilis secundaria, infección por Citomegalovirus pasado, infección reciente por Virus de Epstein-Barr e infección pasada por Sars-Cov2.

Se trata con Penicilina im. apareciendo a las 3-4 horas una reacción cutánea con maculopápulas confluentes que se extienden por tronco y extremidades.

Conclusión: El diagnóstico diferencial que plantea la sintomatología sistémica atribuible al COVID19 es extenso y comprende causas infecciosas y no infecciosas. Las infecciones por diferentes patógenos pueden simultanearse en el tiempo si bien son necesarios más casos y estudios para dilucidar de qué manera afectan al pronóstico.

Palabras clave: COVID-19, Treponema pallidum, Epstein-Barr Virus Infections