



JORNADAS ANDALUZAS PARA RESIDENTES y TUTORES DE MFyC

24, 25 y 26 DE MARZO

FORMATO VIRTUAL



Código: 4/228

Título: FACTOR TIEMPO EN LESIONES DERMATOLÓGICAS

Autores:

1. Sara García Reinoso. MIR de MFyC. Centro de Salud Campo de las Beatas. Alcalá de Guadaíra (Sevilla).
2. Carolina Franco Boza. MIR de MFyC. Centro de Salud Campo de las Beatas. Alcalá de Guadaíra (Sevilla).
3. Luis del Valle Vázquez. Especialista de MFyC. Centro de Salud Campo de las Beatas. Alcalá de Guadaira (Sevilla).

Caso Clínico

Ámbito del caso

El caso clínico se desarrolla en el ámbito de Atención Primaria y Dermatología.

Motivo de consulta

Varón de 59 años que consulta por lesión dérmica en región frontotemporal izquierda de 2 meses de evolución.

Enfoque individual (anamnesis, exploración, pruebas complementarias)

Anamnesis: refiere presentar lesión dérmica localizada en región frontotemporal izquierda de dos meses de evolución que ha tratado en domicilio con curas locales.

Exploración: Observamos lesión pigmentada nodular localizada en región frontotemporal izquierda de unos 3 cm de diámetro, asimétrica y con supuración activa de material mucopurulento. No otras lesiones sospechosas de malignidad visibles.



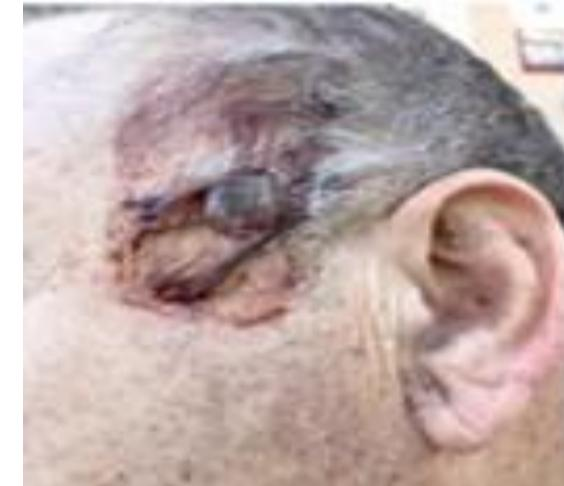

Pruebas complementarias: Dermoscopio: nos orienta hacia lesión melanocítica.

Plan de acción y evolución

Se realiza exéresis de la lesión y estudio histopatológico, con reintervención posterior para ampliar márgenes y realización de biopsia selectiva de ganglio centinela.

Enfoque familiar y comunitario, juicio clínico (diagnóstico diferencial)

El paciente no consulta previamente, por temor a posible diagnóstico.

Juicio clínico: Melanoma de extensión superficial.

Diagnóstico diferencial: carcinoma de células escamosas.

Conclusiones

El melanoma es un tumor de mal pronóstico con una alta tasa de mortalidad. Sin embargo, la supervivencia está mejorando en los últimos años, debido al diagnóstico precoz. En este caso, si el paciente hubiese consultado en el inicio de la lesión, posiblemente el pronóstico de la misma hubiese sido diferente.

Palabras claves

Melanoma. Diagnóstico precoz. Pronóstico.